

Atenção Integral à Saúde da Criança

ATENÇÃO INTEGRAL À SAÚDE DA CRIANÇA CASO CLÍNICO Nº. 2

Um lactente de 12 meses de idade é levado ao seu consultório por sua genitora a qual relata que a criança tinha caído do berço há 8 horas e estava apresentando choro intenso e edema na coxa direita. Foi realizada uma radiografia cuja imagem está reproduzida a seguir.



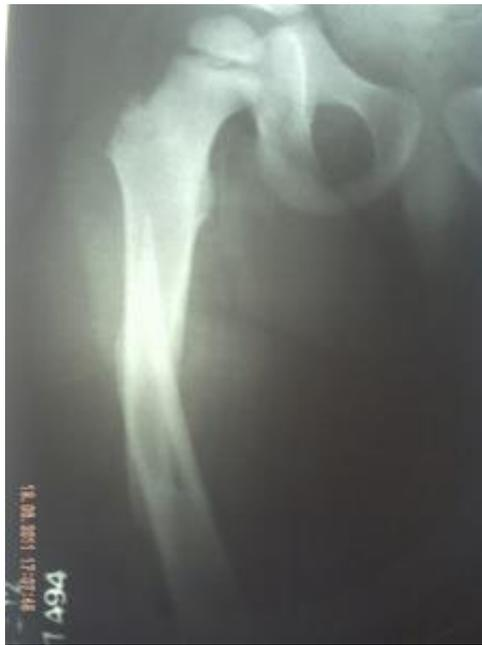

Tem antecedente de Trauma Crânio Encefálico (TCE), ocorrido há dois meses, também por queda do berço, segundo a mãe.

Segundo relatos do agente comunitário de saúde (ACS) da microárea onde mora a criança, em várias ocasiões, este tem chamado a atenção da mãe por deixar a criança sob os cuidados de outra criança e não colocar proteção no berço.

